HoFH per immagini



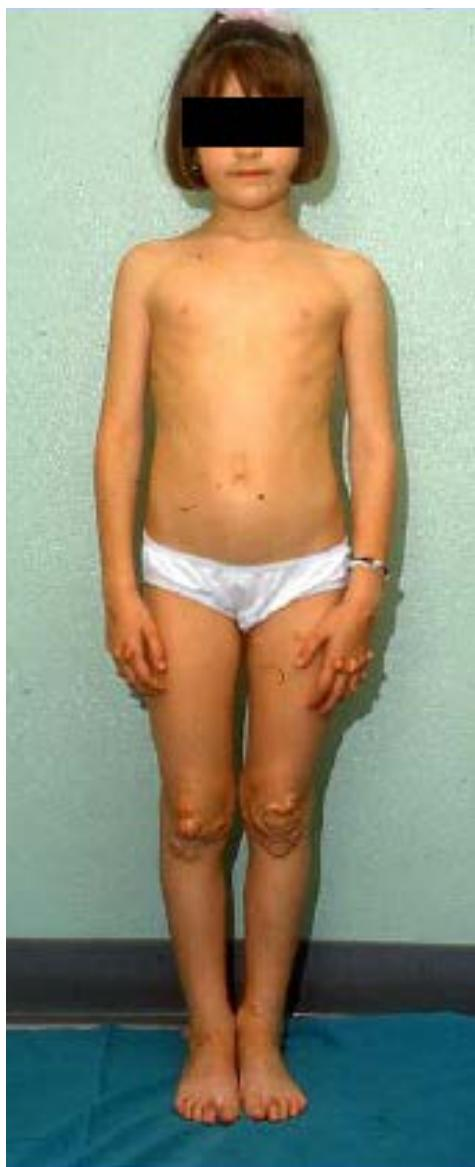

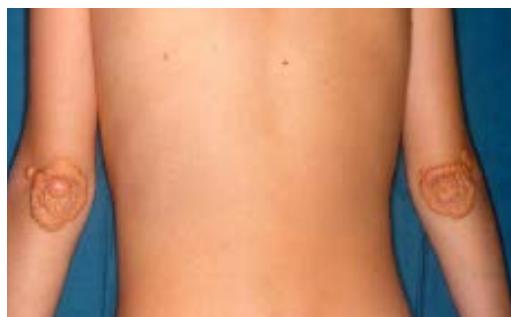

Mutazione in omozigosi del recettore delle LDL (p.Gly549Asp), stenosi critica della coronaria sinistra e destra, morte improvvisa all'età di 7 anni.

