

La stenosi aortica: uno sguardo ecocardiografico



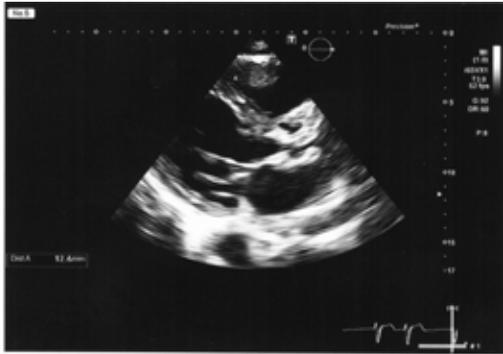

FIGURA 1 • Finestra parasternale, proiezione longitudinale standard.



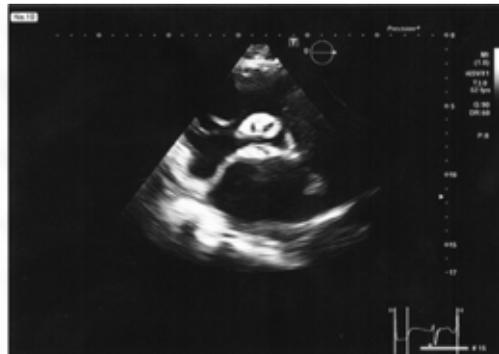

FIGURA 2 • Finestra parasternale, proiezione trasversale a livello dei grossi vasi.

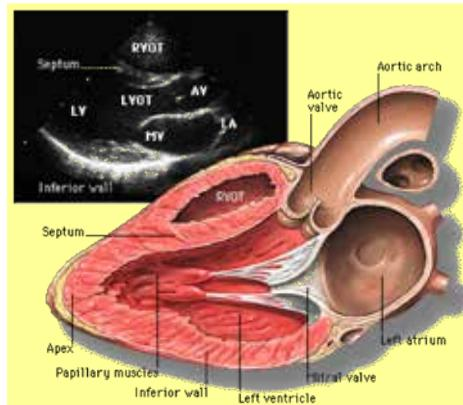

FIGURA 3 • Rappresentazione grafica proiezione longitudinale standard.

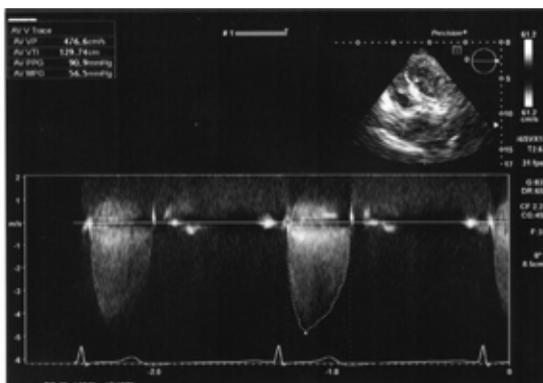

FIGURA 4 • Flusso aortico.

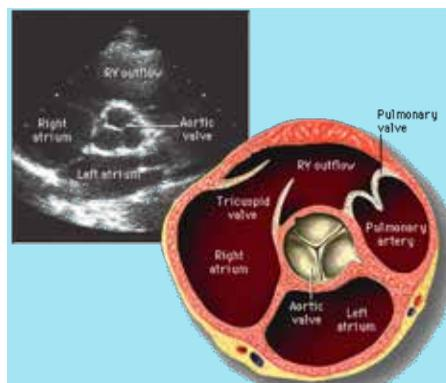

FIGURA 5 • Piano valvolare aortico.