

HoFH per immagini



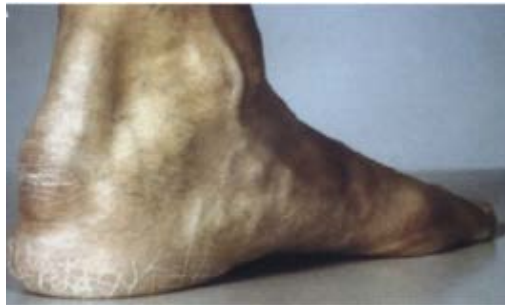

Xantoma tendineo su tendine di Achille in giovane adulto con mutazione omozigote LDLR. Frequenti anche su mani e piedi, sono altamente suggestivi di HoFH.



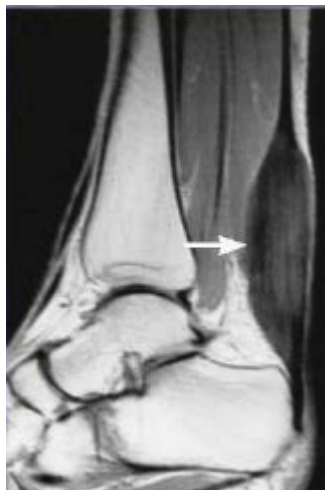

Dettaglio ecografico di xantoma tendineo su tendine di Achille, visibile come ispessimento o nodulo. Il coinvolgimento tendineo distingue clinicamente HoFH dalla forma eterozigote e da altre dislipidemie.